

Fractura-Luxación de Cadera de Baja Energía en Adulto Joven A propósito de dos casos

*Fernández Tormos, E.; Limousin Aranzabal, B.; Marín Peña,
O.R.; Larraínzar Garijo, R.; Oñorbe San Francisco, F.*

Servicio de Cirugía Ortopédica y Traumatología

Hospital Universitario Infanta Leonor

Madrid, 16 de Octubre 2014



INTRODUCCIÓN

LES POSTERIORES SE RELACIONAN HABITUALMENTE CON MECANISMOS



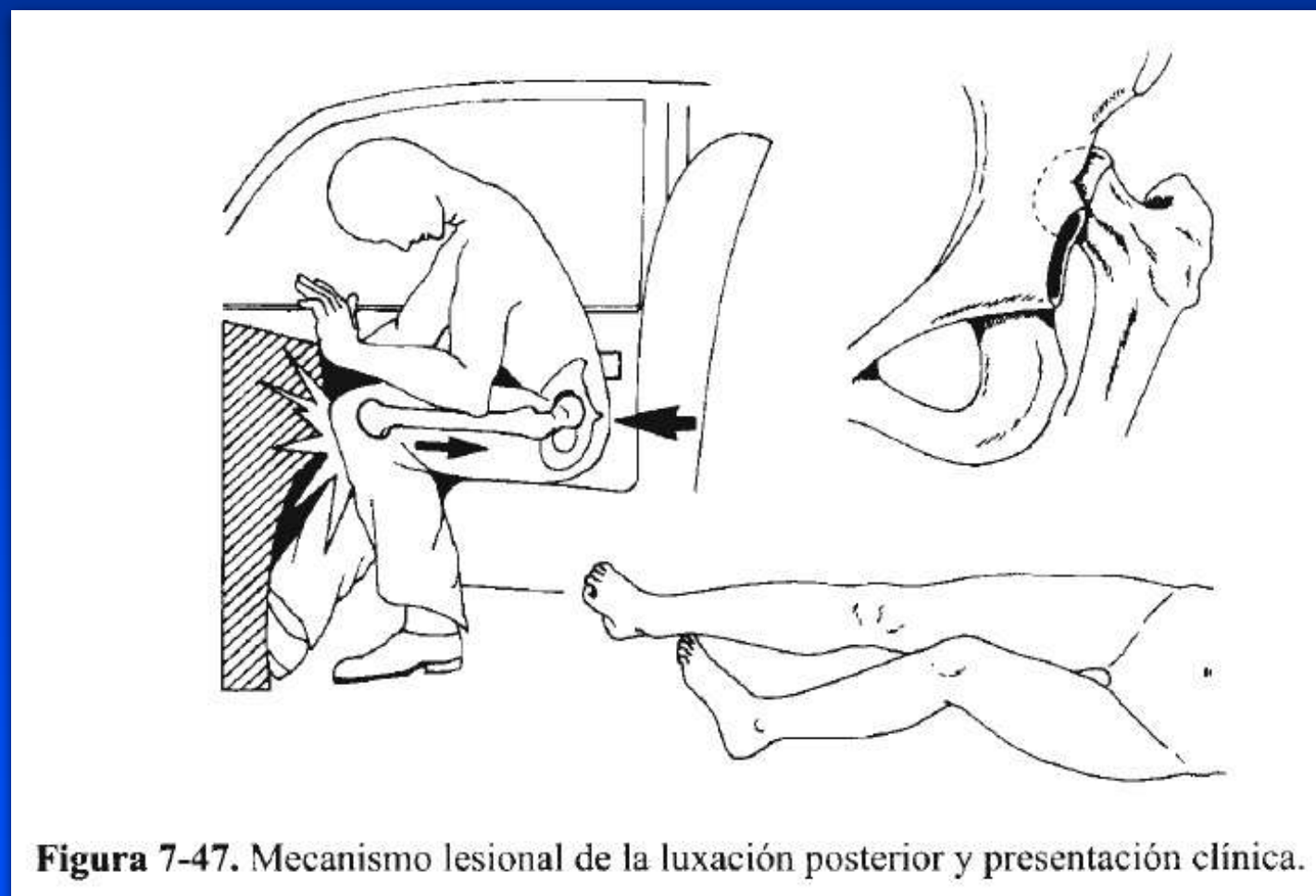

ARTICULACIÓN COXOFEMORAL EN FLEXIÓN

DE BAJA ENERGÍA EN ADULTOS JÓVENES SON EXTREMAD

OBJETIVO



ES CAUSAS DE FRACTURA-LUXACIÓN DE CADERA EN PAC

MATERIAL Y MÉTODO

CASOS DE PACIENTES MENORES DE 30 AÑOS ATENDIDOS

CASO 1

- 21 AÑOS

- CAÍDA
DESDE SU
PROPIA
ALTURA



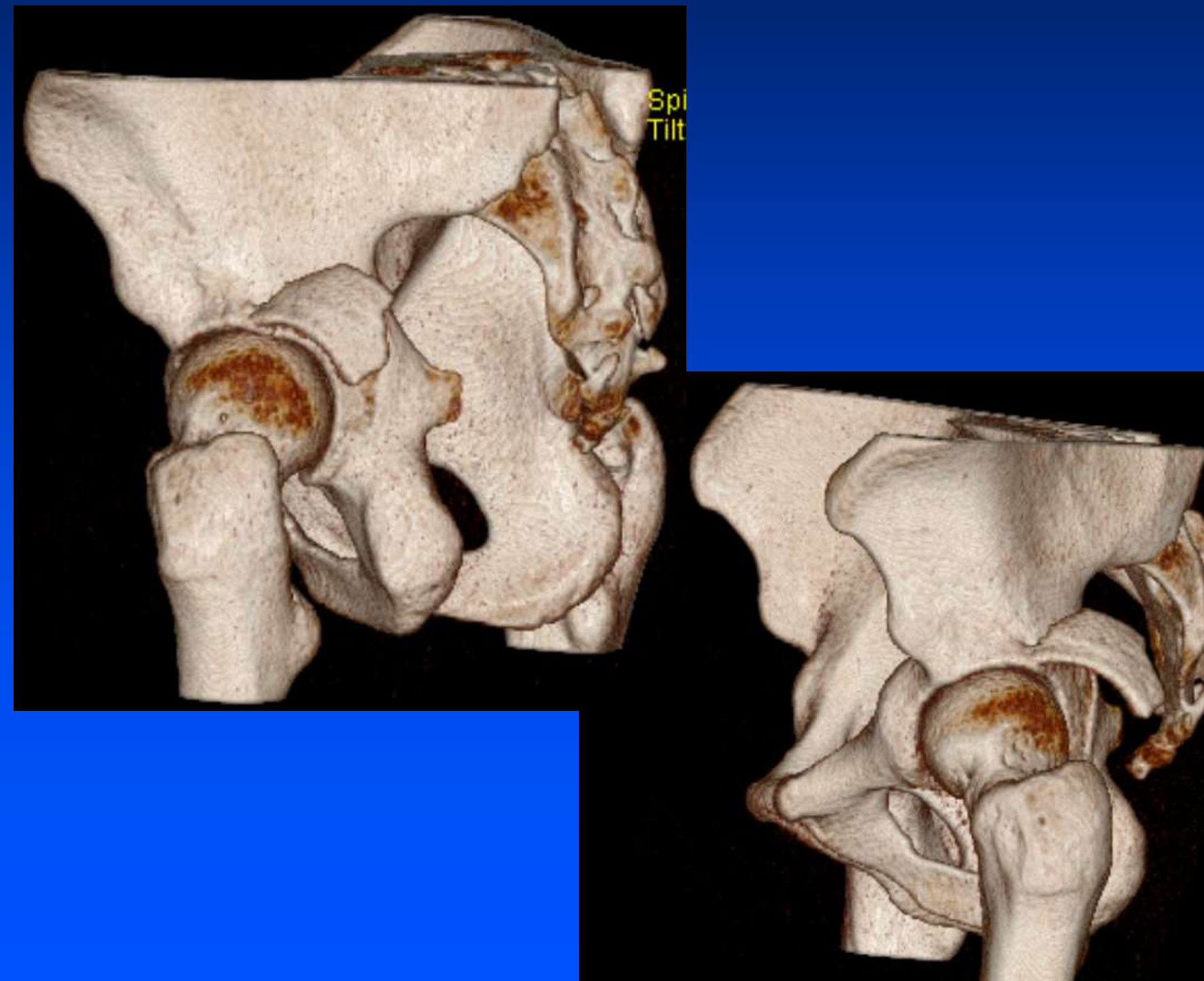

CASO 2

- 27 AÑOS
- CAÍDA
MIENTRAS
CORRÍA



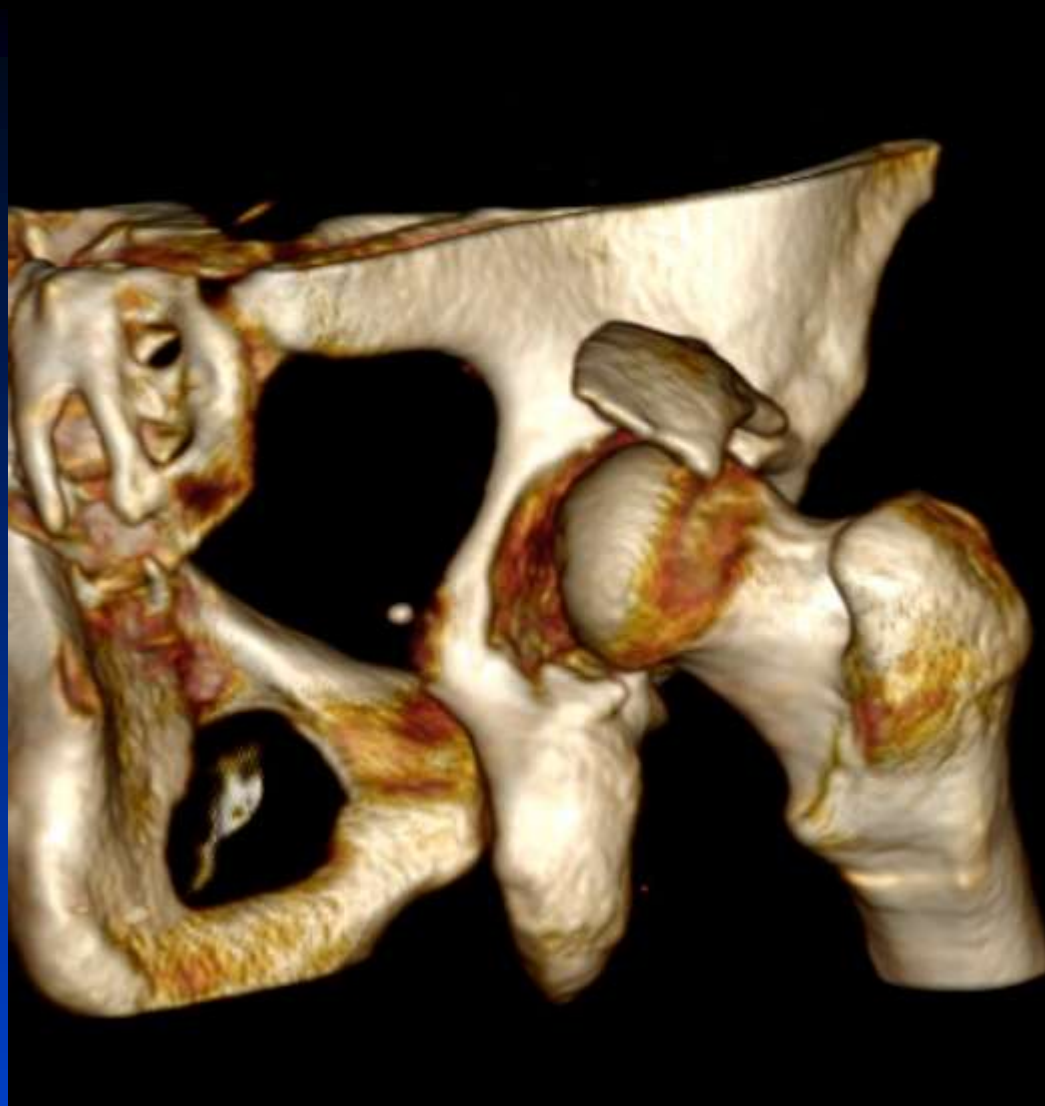

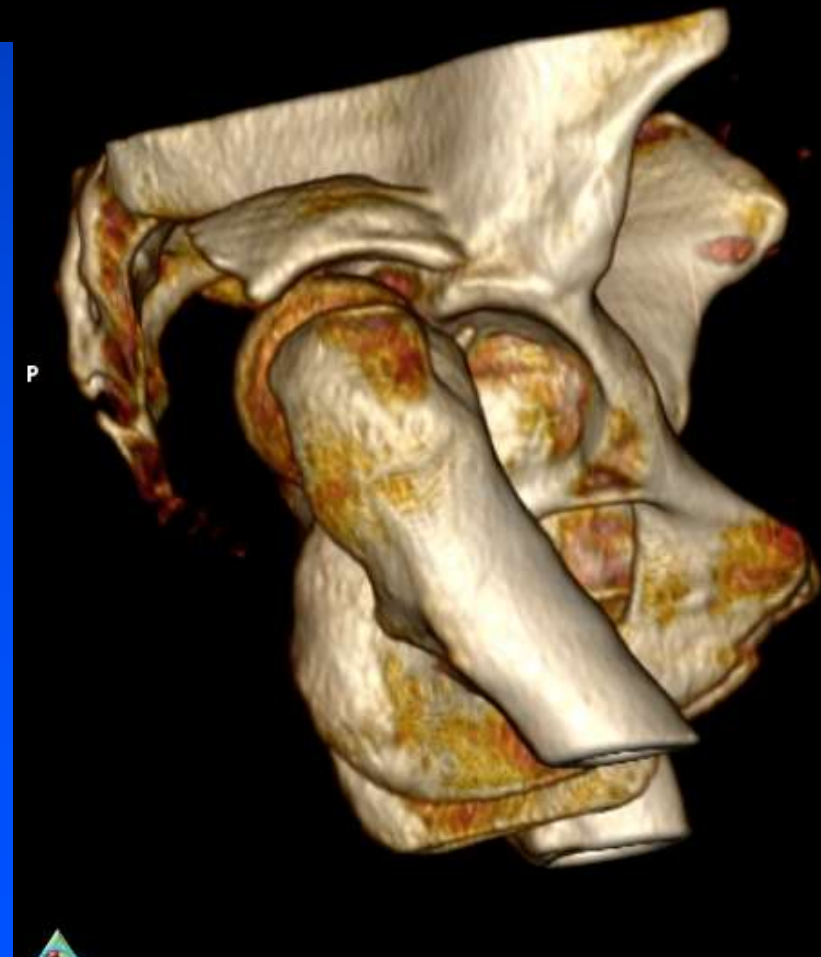

REDUCCIÓN DE LUXACIÓN EN SERVICIO DE URGENCIAS

DE FORMA PROGRAMADA: REDUCCIÓN ABIERTA DE LA FRACTURA DE PARED POSTERIOR DE ACETÁBULO Y SÍNTESIS CON PLACA "PUENTE"



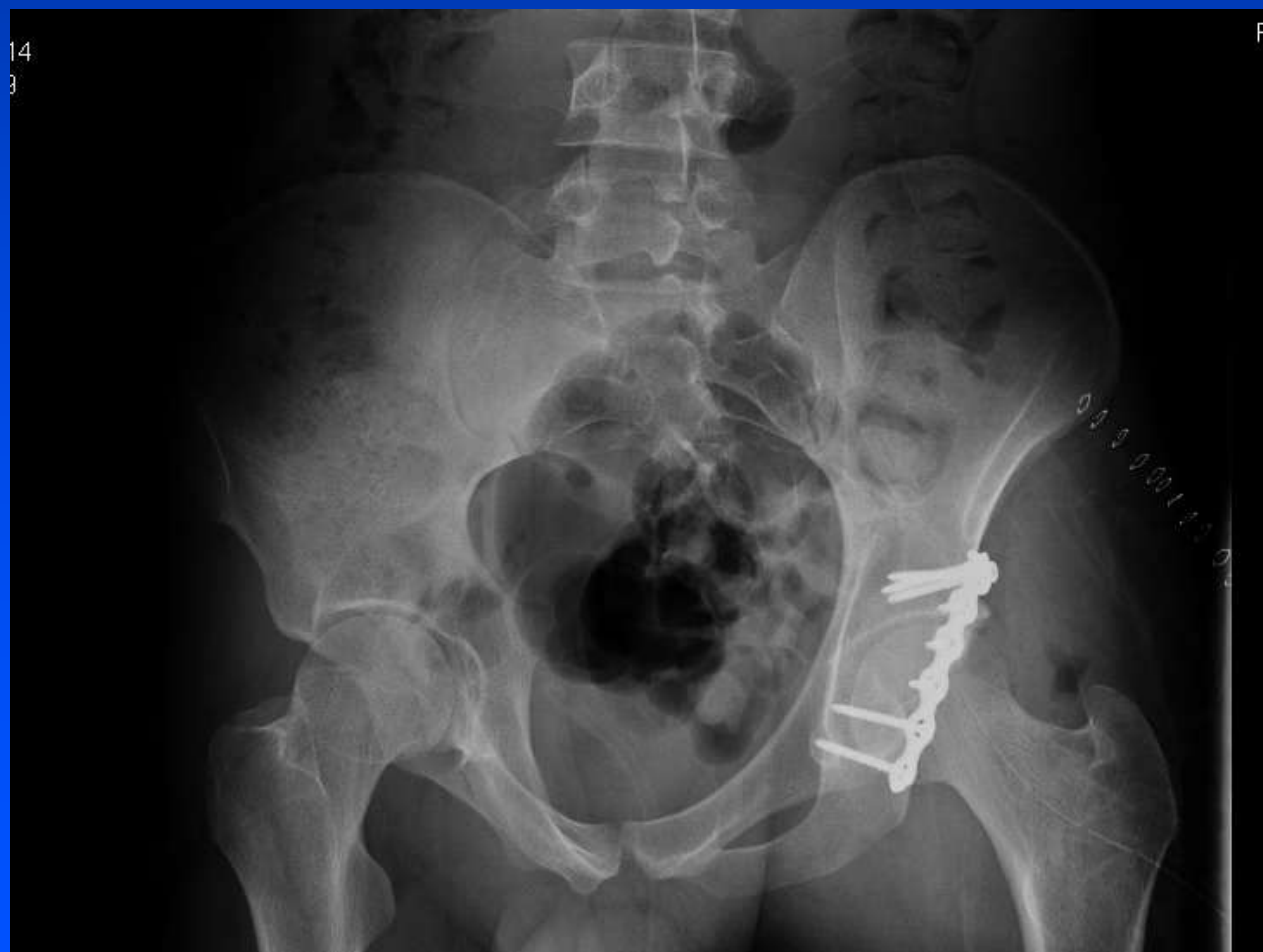

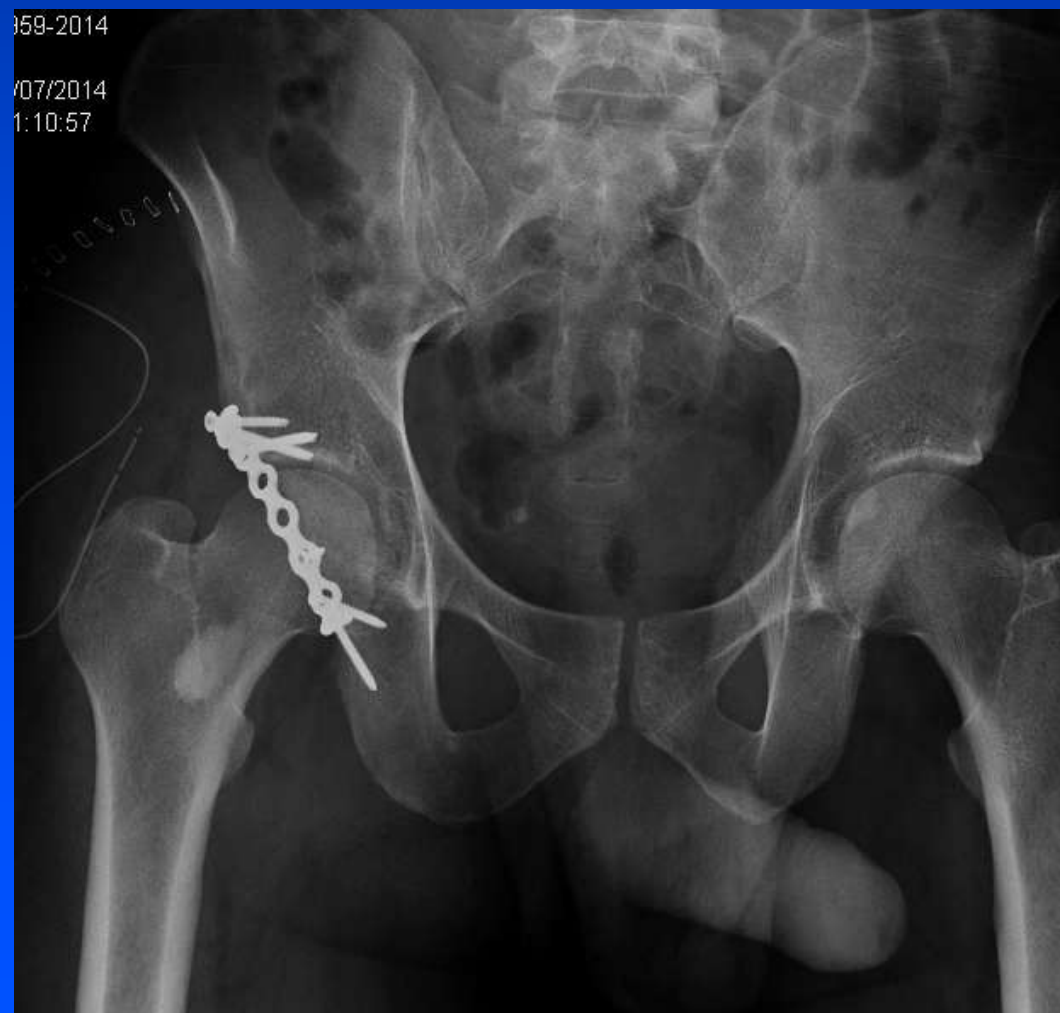

RESULTADOS

SE OBSERVAN ALTERACIONES MORFOLÓGICAS PROPIAS DE CHOQUE FEMOROACETABULAR: AUMENTO ÁNGULO ALFA Y SIGNO DEL CRUCE



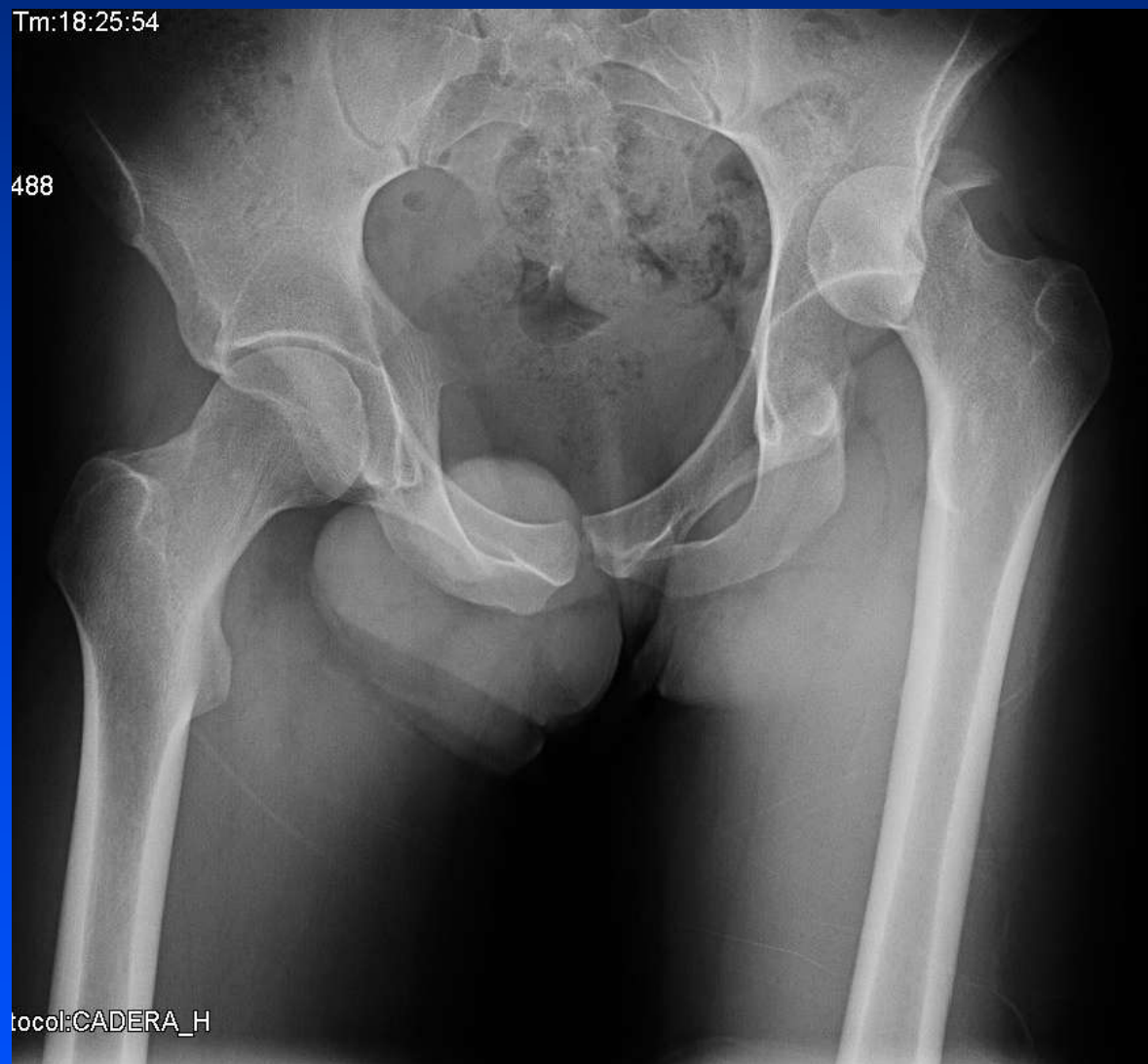

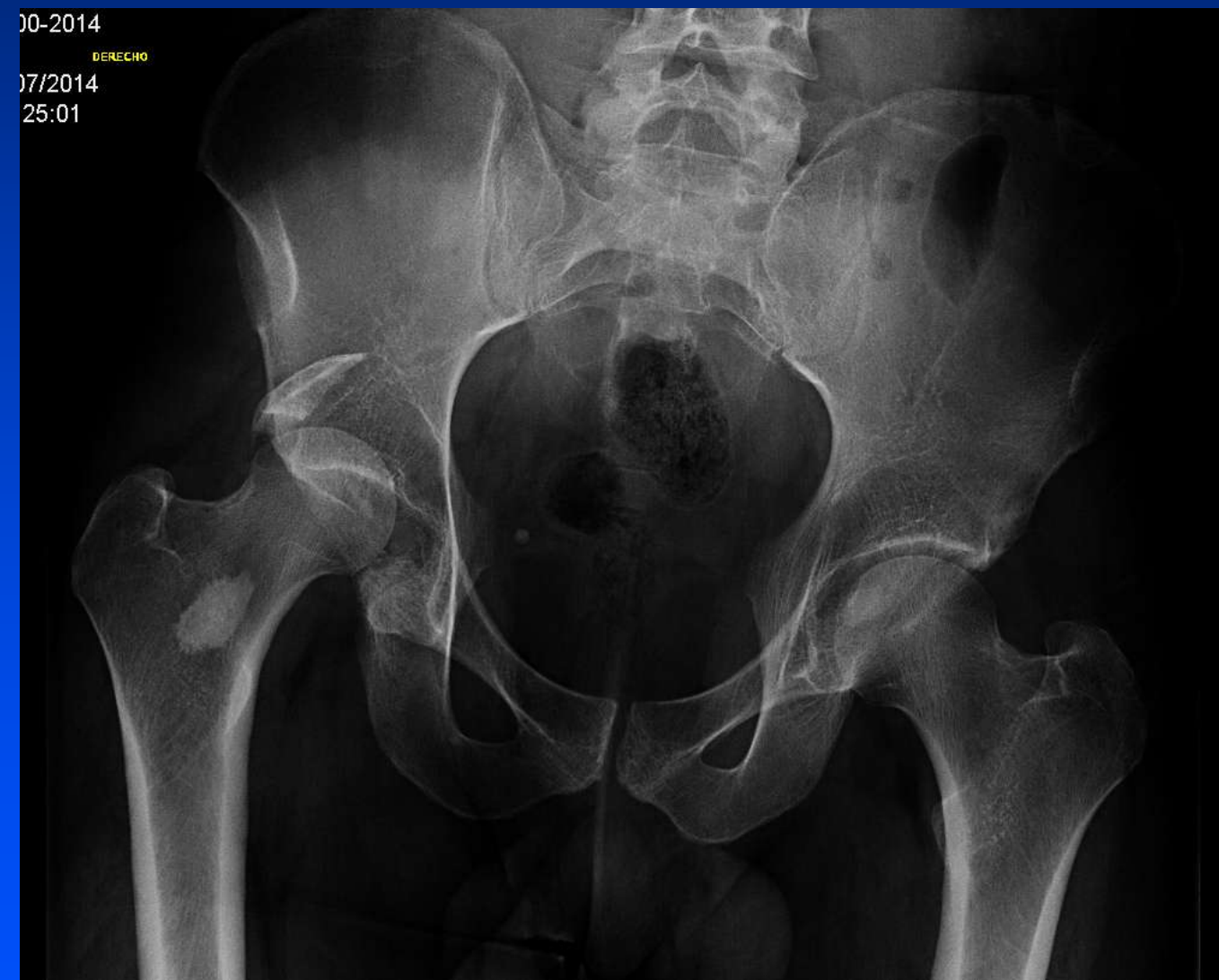

CASOS PRESENTAN BUEN RESULTADO RADIOLÓGICO Y CLÍNICO SEGÚN ESCALAS WOMAC , HOS e i

CONCLUSIÓN

FACTOR PREDISPONENTE DE LUXACIÓN DE CADERA EN TI

BIBLIOGRAFÍA

1. Tornetta P 3rd, Mostafavi HR. Hip dislocation: current treatment regimens. *J Am Acad Orthop Surg* 1997; 5: 27-36.
2. Arvidsson I. The hip joint: forces needed for distraction and appearance of the vacuum phenomenon. *Scand J Rehabil Med* 1990; 22: 157-61.
3. Lax-Pérez R, Marín-Peña O, García-Gálvez A, Ferrero-Manzanal F, Rincon-Recarey FJ, Salinas-Gilabert J. Femoroacetabular impingement and low energy posterior hip dislocation: a case report. *Hip Int.* 2012;22:339-42.
4. Steppacher SD, Alber CE, Siebenrock KA, Tannast M, Ganz R. Femoroacetabular impingement predisposes to traumatic posterior hip dislocation *Clin Orthop Relat Res.* doi: 10.1007/s11999-013-2863-4.
5. Aaron J. Krych MD, Matt Thompson MD, Christopher M. Larson MD, J. W. Thomas Byrd MD, Bryan T. Kelly MD Is Posterior Hip Instability Associated with Cam and Pincer Deformity? *Clin Orthop Relat Res* (2012) 470:3390-3397

Muchas Gracias

  Hospital Infanta Leonor 

